

Anwendungsbeispiel



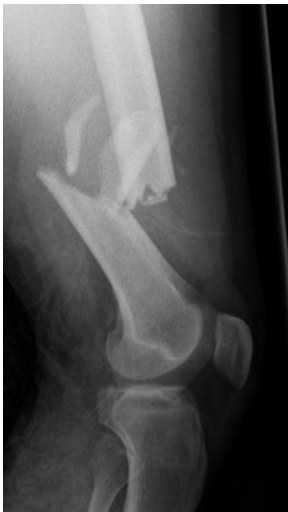

Geschlecht: männlich
Jahrgang: 1980
Diagnose: Femurschaft# I° offen
Nebendiagnosen: keine
Anamnese: Verkehrsunfall

Therapie:
8-Loch DPF, winkelstabil, 2,5 ml NanoBone

Post OP



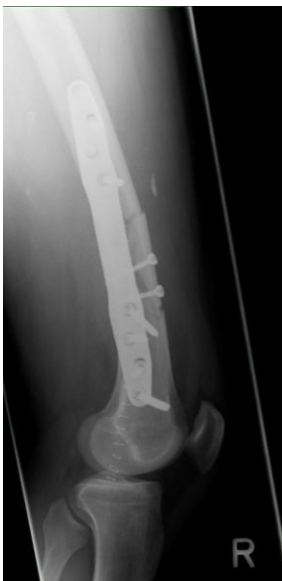

1 Jahr Follow up



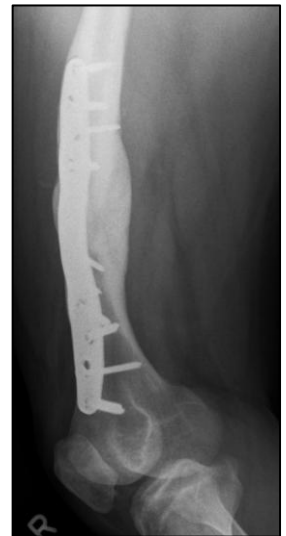

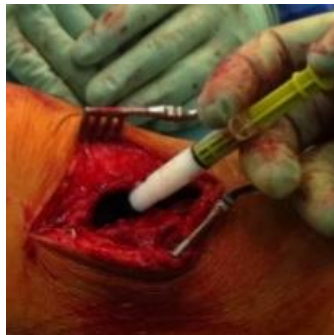

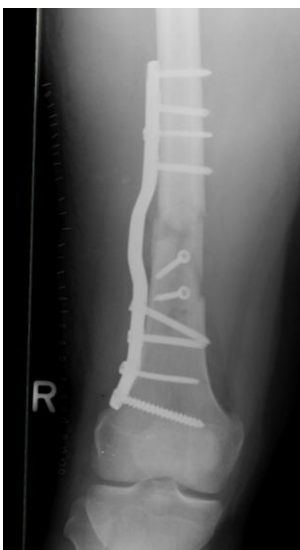

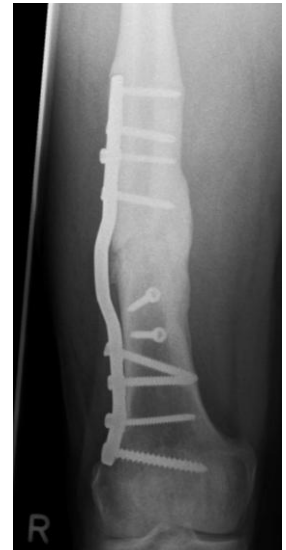

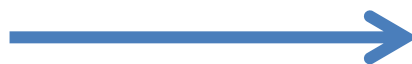

Pat. beschwerdefrei
klinisch unauffällig