Anwendungsbeispiel

Pat. K.K., 60 Jahre, distale Tibiafraktur,
primär nach 4 Tagen Plattenosteosynthese, im Verlauf Fehlbelastung und Infekt
Nebenerkrankungen: Alkoholabusus, Hepatosplenomegalie, Niereninsuffizienz



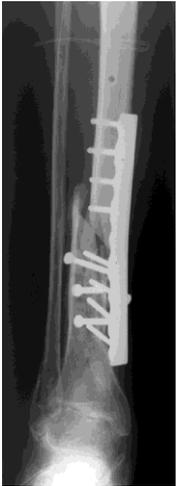

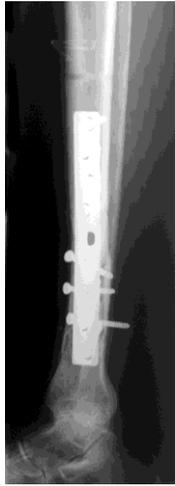

Rö bei Aufnahme, 8 Wochen
nach Primärversorgung

Klinisch Osteitis mit Hautdefekt



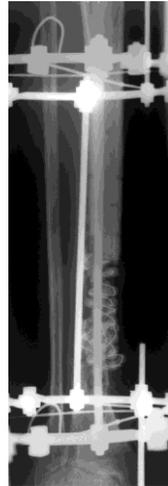

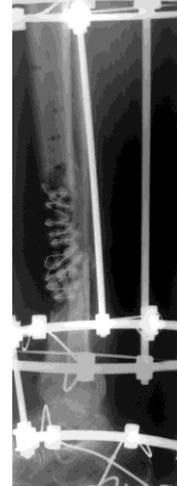

Sequestrektomie, Segmentresektion
,Septopaleinlage® und Stabilisierung
im Ringfixateur



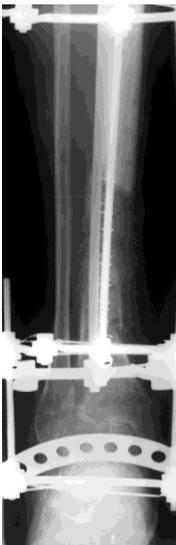

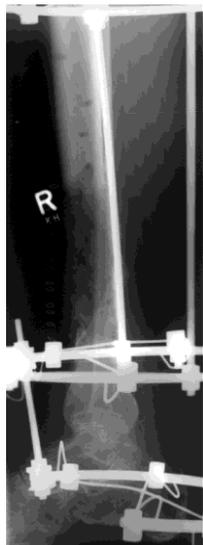

Nach 4 Wochen Revision mit
15 ml NanoBone und Abdeckung
mit Gentacoll-Vlies



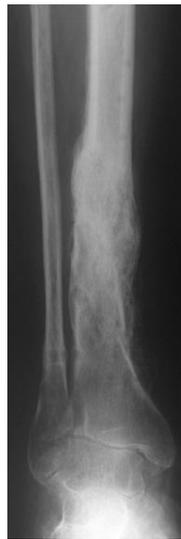

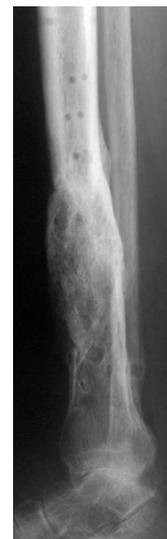

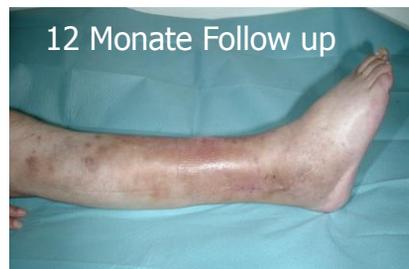

12 Monate Follow up